

〔超音波診療実績－様式5作成要領〕

超音波診療実績1（様式5の1）は、後述の疾患コード毎の症例数（*）に従い、作成見本のように20症例を記入してください。

超音波診療実績2（様式5の2）は、次の注意事項を順守して超音波診断報告書抄録を作成してください。
また、見本に則していないレポートは受験資格がないと判断される場合があります。

重要：超音波診療実績1及び2の作成にあたっては、自身が描出した超音波像の症例のみ提出可能です。他者が描出した超音波像の症例は提出できません。

*超音波診断報告書抄録作成上の基本的注意事項

- ・書類の目的：日常業務で記載する報告書ではなく、超音波専門医の資格を審査される書類であることに留意して作成すること。
- ・対象症例：細胞診・組織診・摘出標本・剖検などにより病理組織学的診断の確定した症例提示が望ましいので、10例以上はこのような症例を選択すること。また、この際、様式5の1の「病理」欄にチェック印（✓）をいれること。その他は、症状・血液生化学検査・他の画像検査の結果から総合的に診断された症例、あるいは経過観察して臨床的に推定・診断した症例を記載してもよい。ちなみに、対象症例がどのようなものであるかも評価される。なお、疾患を有していても超音波検査所見が正常な例は除外すること。
- ・簡潔性：簡潔で読みやすいものであること。
- ・記載内容の要件：各疾患に必要なと思われる評価項目を示した上で、検査結果の全体像がわかるように記載すること。なお、この項目が適切であるかどうかとも評価される。
- ・症例の重複を避けること：同一患者で複数の疾患（所見）がみられても、1症例として扱うこと。
例）「肝硬変＋胆嚢結石」の併存の場合、「肝硬変」を（肝のびまん性疾患）で用いるなら、同一症例を（胆道隣臓の良性疾患）として提出することはできない。
- ・合計20症例あること（疾患コードの症例数を満たしていること）。
疾患内容内訳の「その他」については、有無を問わない。

《超音波検査所見》

- ・本学会指定の医用超音波用語を正しく使用すること。“医用超音波用語集”やホームページ内の“用語・診断基準（用語検索システム）”を参照のこと。明らかな誤用は減点の対象となる。
- ・略語を使用するときは、必ず最初に説明を加えること。
例）FNAC（fine needle aspiration cytology；穿刺吸引細胞診）
- ・各施設で独自に使用している用語・略語・診断基準などについてはその使用を控えること。
- ・「事実」と「意見」を分けて「事実」のみを記載し、「意見」は《超音波所見の要約と超音波診断》や《考察》で述べること。
- ・病名を記載しないこと。
- ・腫瘍径など大きさに関しては適切な記号を使用すること。
良い例）21×35mm　悪い例）φ21*35mm（φは直径を意味する）
- ・ミリメートル表示の場合、小数点以下は四捨五入して記載すること。
- ・対象臓器だけでなく、正常部分（臓器）についてもその旨を記載すること。
例）胆嚢・膵臓：異常なし。
- ・悪性腫瘍に関しては、領域リンパ節の状態についても（たとえ異常がなくても）記載すること。
- ・超音波所見のみに限定して記載し、CT・MRIなど他の画像所見は《考察》に記載すること。

《超音波所見の要約と超音波診断》

- ・重要な超音波所見を再掲し、超音波診断に至る思考過程を簡潔に述べた上で、超音波診断名を記載すること。
- ・超音波診断名が複数あるときは、主要な超音波診断名を筆頭項目にすること。
- ・超音波診断名は病名を記載して所見や症状（胆嚢腫大・主膵管拡張・腎盂拡張・急性腹症など）を記載しないこと。

《考察》

- ・臨床症状・身体所見・血液生化学検査成績・他の画像検査所見を簡潔に述べて超音波所見・超音波診断との関連について記載し、超音波診断の有用性に関して評価すること。

- ・手術または組織採取による病理組織学的診断が確定している場合は、超音波所見・超音波診断・手術所見・最終的な病理組織学的診断などと比較検討し、考察する。必要に応じて、治療法選択や予後予測に関する考察も加えること。
- ・病理組織学的診断が確定していなくて、臨床所見・血液生化学検査・他の画像検査の結果から総合的に診断された症例や経過観察して臨床的に推定・診断した症例は、その診断に至る過程がわかるように説明し、考察すること。

《最終診断》

- ・簡潔に記載すること。

《貼付写真とシェーマによる説明》

- ・主要な超音波診断の根拠となり得る写真を数枚以内貼付すること。写真貼り付け方法は、紙焼き写真を糊付けしてもよいし、電子画像をコピー&ペーストで貼り付けてもよい。
- ・画像をどのように解釈したかがわかるように、貼付した写真に対応するスケッチ（鉛筆書きでないこと）を描くこと。この際、PC の描画ツールを用いて描いてもよい。このスケッチには、主要所見の端的な説明を添えること。また、病変部位の超音波所見を記載するのみでなく、解剖がわかるように描出されている血管や臓器・筋肉などのメルクマールの説明も加えること。無エコー部分（嚢胞や血管）は白、エコーのある部分は黒で表現すること。ちなみに、的確にスケッチ（描写）することは重要な作業であり、評価項目の一つとしている。
- ・写真の個人情報は削除すること。

《超音波検査を指導した医師の署名》

- ・超音波専門医の署名が 20 例すべてにあること。

*疾患コード毎の症例数

F 乳腺コース

疾患コード	疾患内容内訳	症例数
F-1	乳腺良性腫瘍・良性疾患	7例以上
F-2	乳腺悪性腫瘍（非浸潤癌）	3例以上
F-3	乳腺悪性腫瘍（浸潤癌）	8例以上
F-4	その他	

【疾患例】

- *F-1：線維腺腫、葉状腫瘍、乳管内乳頭腫、いわゆる乳腺症（嚢胞、線維症、腺症 など）、乳腺炎、女性化乳房症、放射状瘢痕、乳管拡張症、過誤腫、脂肪腫、血管腫、副乳 など
- *F-2：非浸潤性乳管癌、非浸潤性小葉癌 など
- *F-3：浸潤性乳管癌（腺管形成型、充実型、硬性型）、浸潤性小葉癌、髄様癌、粘液癌、化生癌 など
- *F-4：脂肪壊死、豊胸術後、粉瘤、乳房内リンパ節、腋窩リンパ節転移 など

【注意事項】

- ・同一患者で複数の疾患（所見）があった場合には、別々の症例として扱わないこと。
例：「浸潤性乳管癌＋腋窩リンパ節転移＋骨転移」の場合に「腋窩リンパ節転移」を対象とするなら、F-4（その他）としてよいが、そのときはF-3（浸潤癌）としては提出できない。

【超音波診療実績1】(作成見本)

受験者氏名：文京 太郎

<超音波診療患者一覧表>

* 疾患コード順に記載すること。

抄録 番号	疾患 コード	施設名	年齢	性別	超音波診断	病理
1	F-1	湯島医大	32	M	線維腺腫	✓
2	F-1	湯島医大	27	F	線維腺腫	✓
3	F-1	湯島医大	47	M	葉状腫瘍	✓
4	F-1	湯島医大	52	M	葉状腫瘍	✓
5	F-1	湯島医大	35	M	乳管内乳頭腫	✓
6	F-1	湯島医大	45	F	乳管内乳頭腫	✓
7	F-1	湯島医大	60	M	リンパ球性乳腺炎	
8	F-2	池之端大	70	F	非浸潤性乳管癌	✓
9	F-2	池之端大	68	M	非浸潤性乳管癌	✓
10	F-2	池之端大	78	M	非浸潤性乳管癌	✓
11	F-3	池之端大	75	M	浸潤性乳管癌(腺管形成型)	✓
12	F-3	池之端大	20	F	浸潤性乳管癌(腺管形成型)	✓
13	F-3	池之端大	30	F	浸潤性乳管癌(充実型)	✓
14	F-3	中央病院	50	F	浸潤性乳管癌(充実型)	✓
15	F-3	中央病院	63	F	浸潤性乳管癌(腺管形成型)	✓
16	F-3	中央病院	80	F	浸潤性乳管癌(硬性型)	✓
17	F-3	中央病院	56	F	粘液癌	✓
18	F-3	中央病院	46	M	髄様癌	✓
19	F-3	中央病院	61	M	浸潤性小葉癌	✓
20	F-3	中央病院	74	F	脂肪壊死	

【超音波診療実績2】(作成見本)

受験者氏名：文京 太郎

〈超音波診断報告書抄録〉

*個人が特定できるような氏名、イニシャル、ID、生年月日、住所は記載しないこと。

抄録番号	15	疾患コード	F-2	カルテ番号	324576
施設名	中央病院		検査年月日	2012年5月12日	
検査目的	乳房腫瘍の良悪性鑑別		臨床診断 (主訴)	乳癌	
超音波検査所見					
<p>左乳房：乳頭から4cm外側 2時半の位置に構築の乱れを伴う約25mmの境界不明瞭な低エコー域あり、前方境界線の断裂を認め、カラードプラで同部位および周囲の Vascularity の増加を認めた。腫瘍像非形成性病変で、一部浸潤を伴う乳癌が疑われた。</p> <p>右乳房：MRI 施行後の second look US で、乳頭から5cm外側 10時半の位置に10mmの範囲に構築の乱れを認め、カラードプラで同部位の Vascularity の増加は認めなかった。</p>					
超音波所見の要約と超音波診断					
<p>左乳房 25mm 境界不明瞭な低エコー域で、乳管内成分優位の浸潤性乳管癌</p> <p>右乳房 10mm 構築の乱れ 非浸潤性乳管癌</p>					
考察					
<p>卵巣癌の術後経過観察のCTで 左乳房腫瘍を指摘され、当科へ紹介された63歳の女性。</p> <p>マンモグラフィ： 左のCCで外側に distortion カテゴリー4。右乳房はカテゴリー1。</p> <p>CT： 左乳房 C区域に 乳頭から35mmの位置、11mmの不整形の増強病変、その頭腹側にも増強病変がみられ、一元性の腫瘍の可能性はあるものの、断定は困難 全体の大きさは約20mm</p> <p>MRI： 左乳房 C区域のやや深部に乳頭から35mmの位置、20mmの不整形の増強病変。すぐ乳頭側にも10mmの結節。皮膚と胸筋とは離れている。</p> <p>右乳房 AC区域に約16mmの増強病変。内部は点状。線状の増強が集簇したような性状 DCISを疑う。</p> <p>左乳房腫瘍：針生検にて、浸潤性乳管癌であった。</p> <p>右乳房腫瘍：MRI 施行後の second look US で 病変が確認され、針生検を行い DCIS の疑い。</p> <p>左乳房部分切除術+センチネルリンパ節生検と右乳房部分切除術を行った。</p>					
最終診断					
<p>左乳房 乳管内成分優位の浸潤性乳管癌</p> <p>右乳房 非浸潤性乳管癌</p>					

日本超音波医学会の定める超音波専門医認定試験を受験する基準に十分な抄録であることを認めます。

日本超音波医学会認定超音波専門医氏名 (自署)
(署名のタイプ不可)

東京 花子

FJSUM No. **

(SJSUM No. **)

抄録番号

受験者氏名

文京 太郎

[写真貼付欄]

※写真は、はがれないように貼付すること。あるいは、電子画像をコピー&ペーストで貼り付けてもよい。

※個人が特定できる情報（氏名、ID）は、必ずマスキングすること。



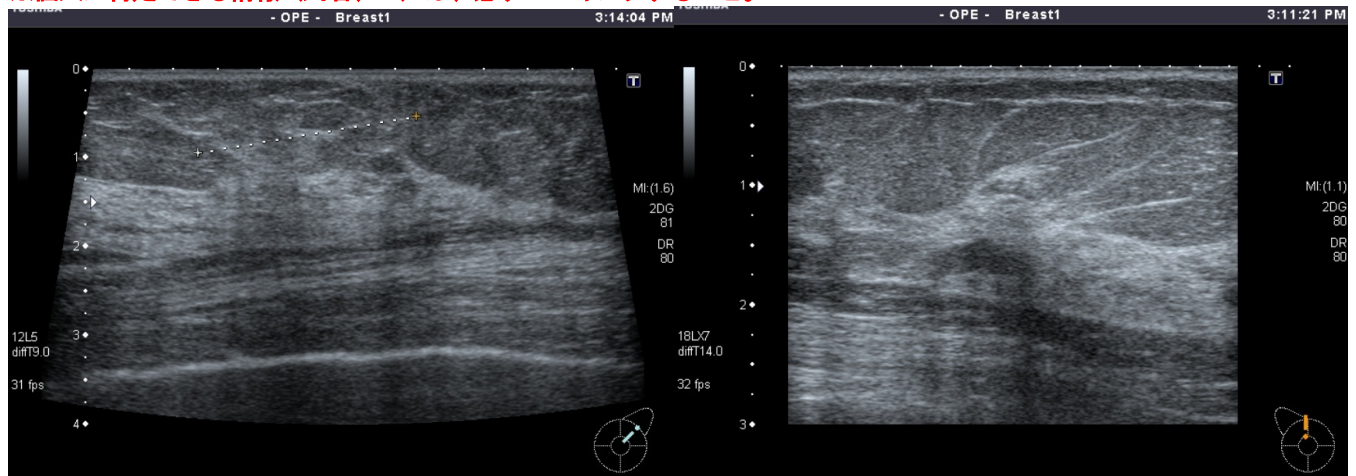

[スケッチ記入欄] ※鉛筆書き不可

